第十二章 内分泌系统

一、甲状腺(thyroid gland)

- 位于颈前部，红褐色，“H”形；
- 分为左、右侧叶和中间的甲状腺峡。



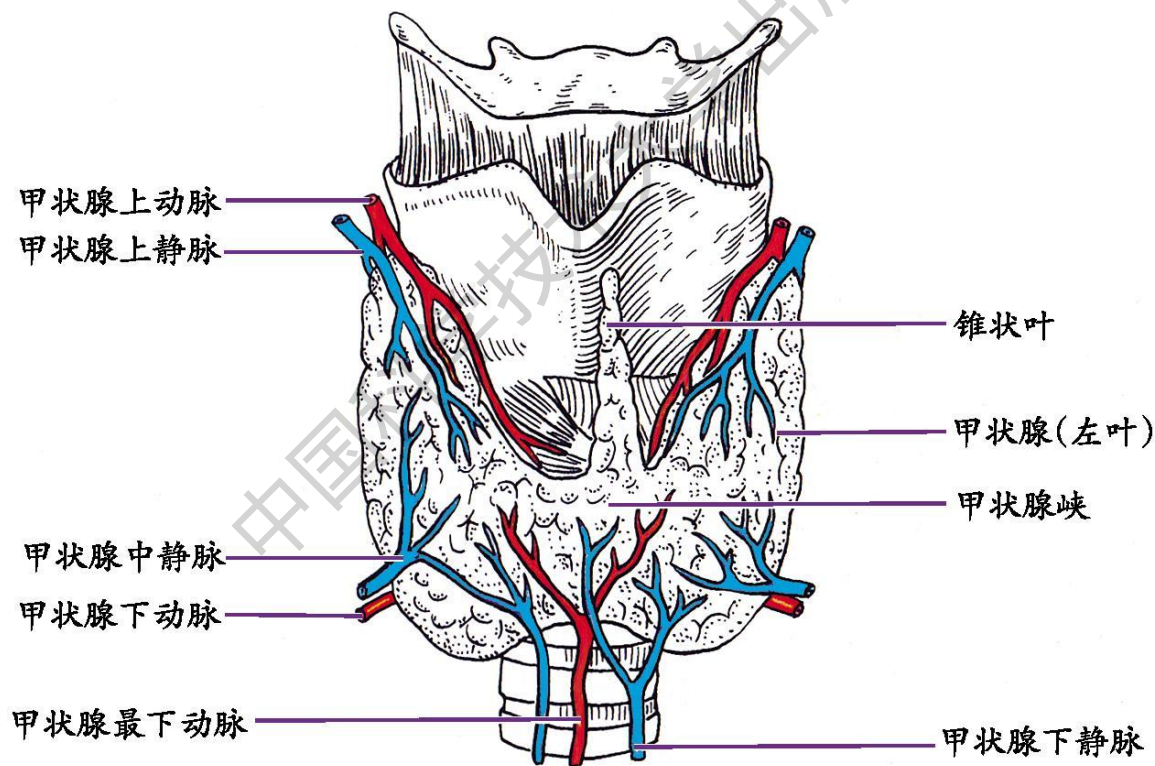

二、甲状旁腺(parathyroid gland)

- 位于甲状腺侧叶的后缘，棕黄色，黄豆大小的扁椭圆形。一般有上、下两对。



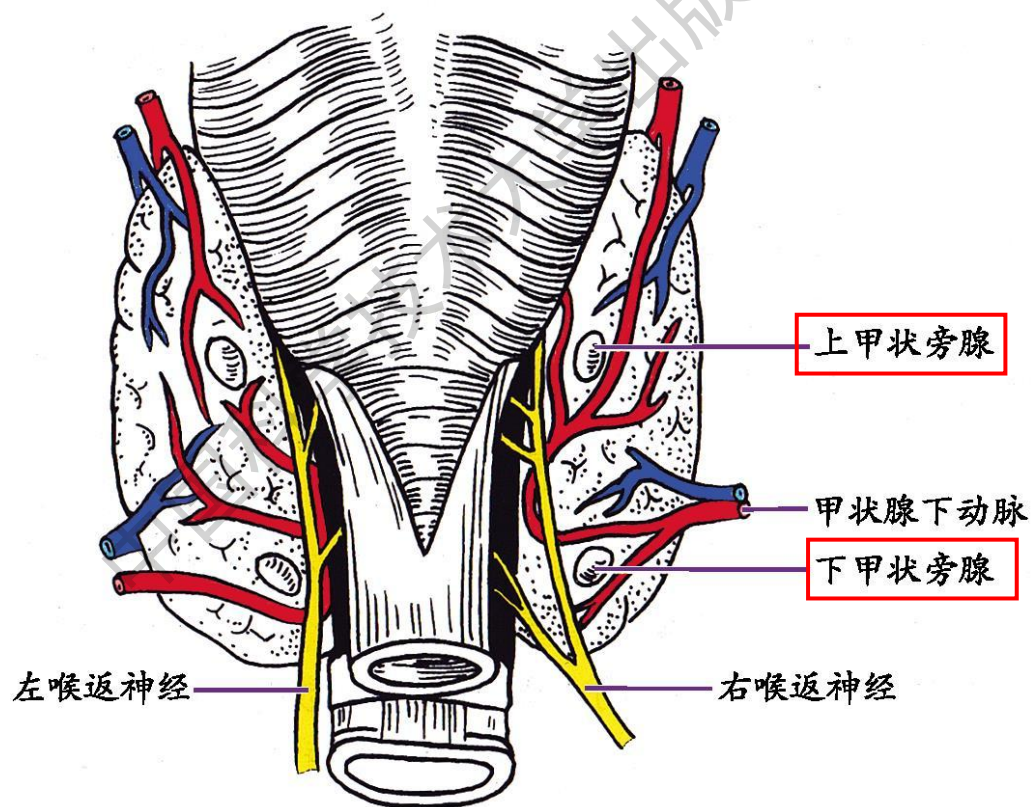

三、胸腺(thymus)

- 位于胸腔上纵隔前份，分左、右两叶，呈长条状。
- 新生儿和幼儿时期相对较大，青春期最大，至成年后多被结缔组织替代。
- 属于淋巴器官，兼有内分泌功能。



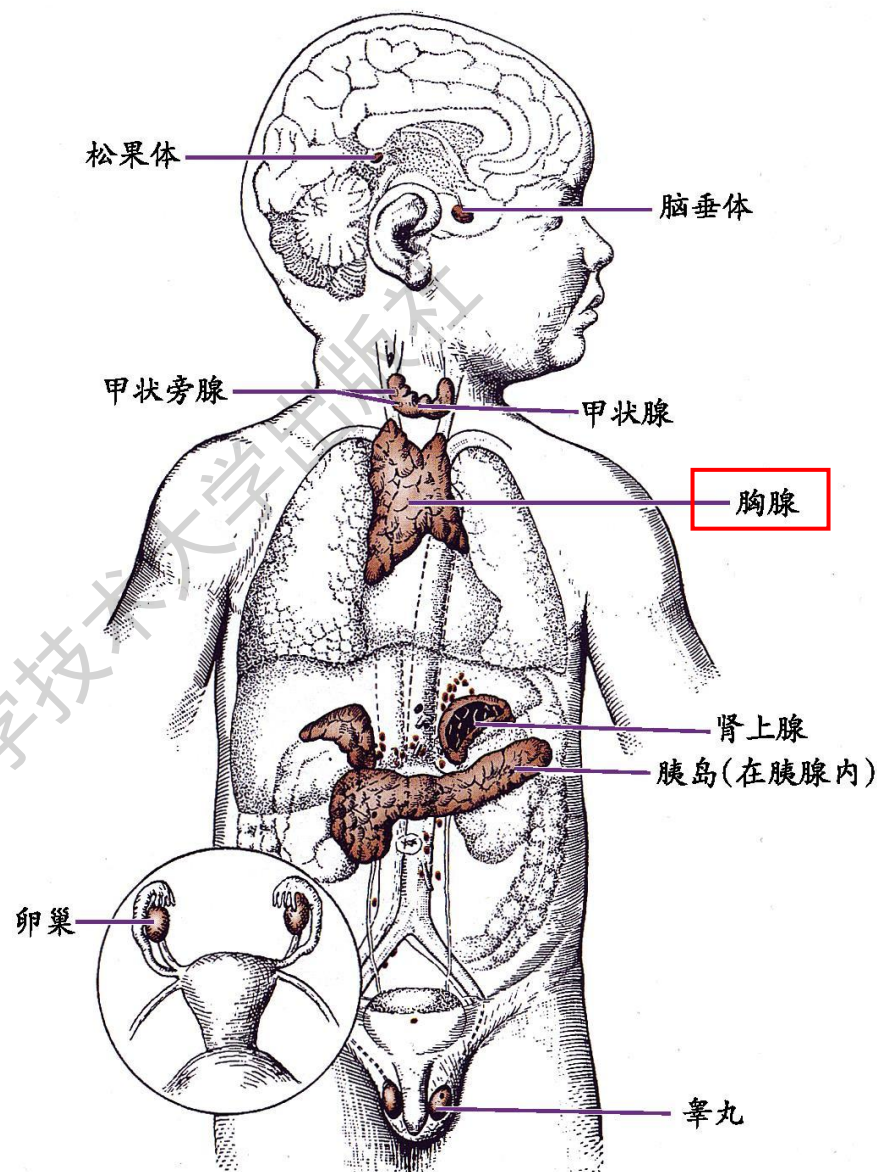

四、肾上腺(suprarenal gland)

- 位于肾的上方，淡黄色，左、右各一，与肾共同包被于肾筋膜内。
- 左肾上腺似呈半月形，右肾上腺呈三角形。



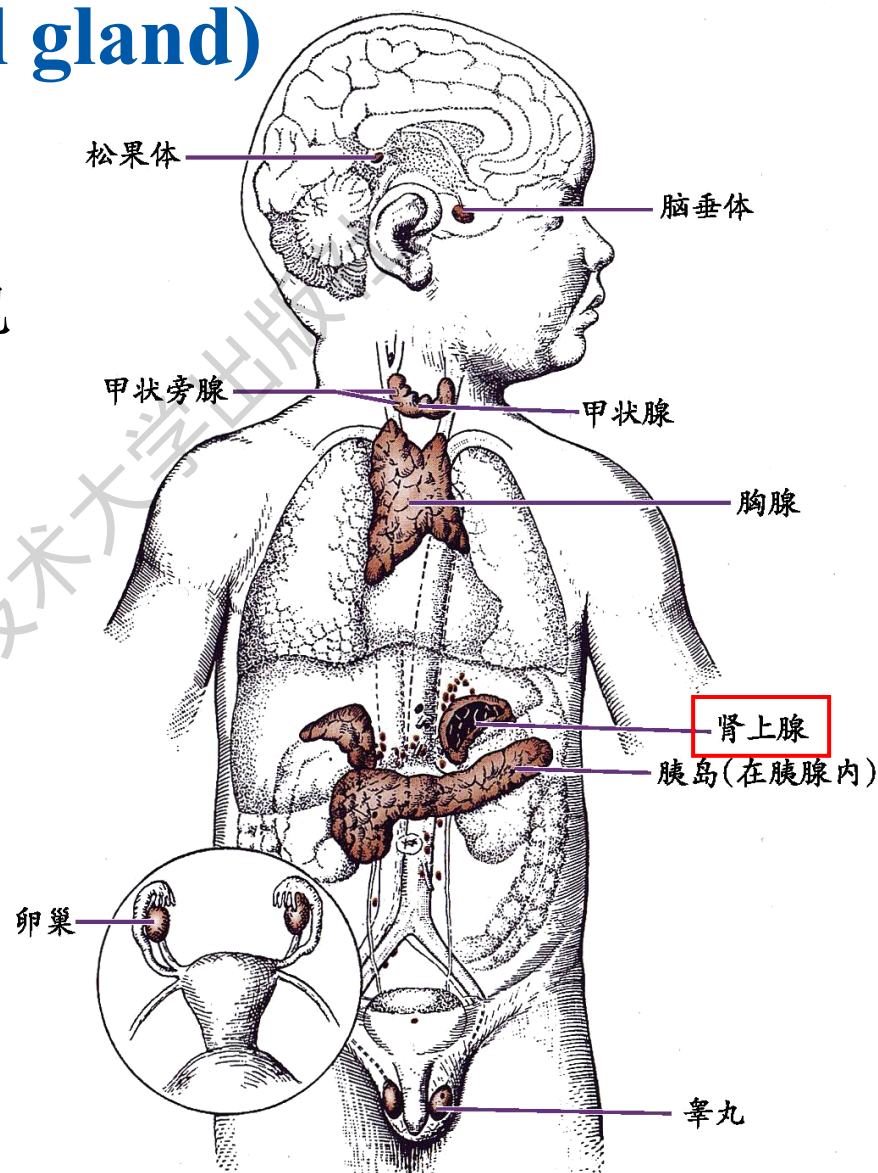

五、垂体(hypophysis)

- 位于蝶骨体垂体窝内，灰红色，椭圆形；
是人体最复杂的内分泌腺。
可分为腺垂体和神经垂体两部分



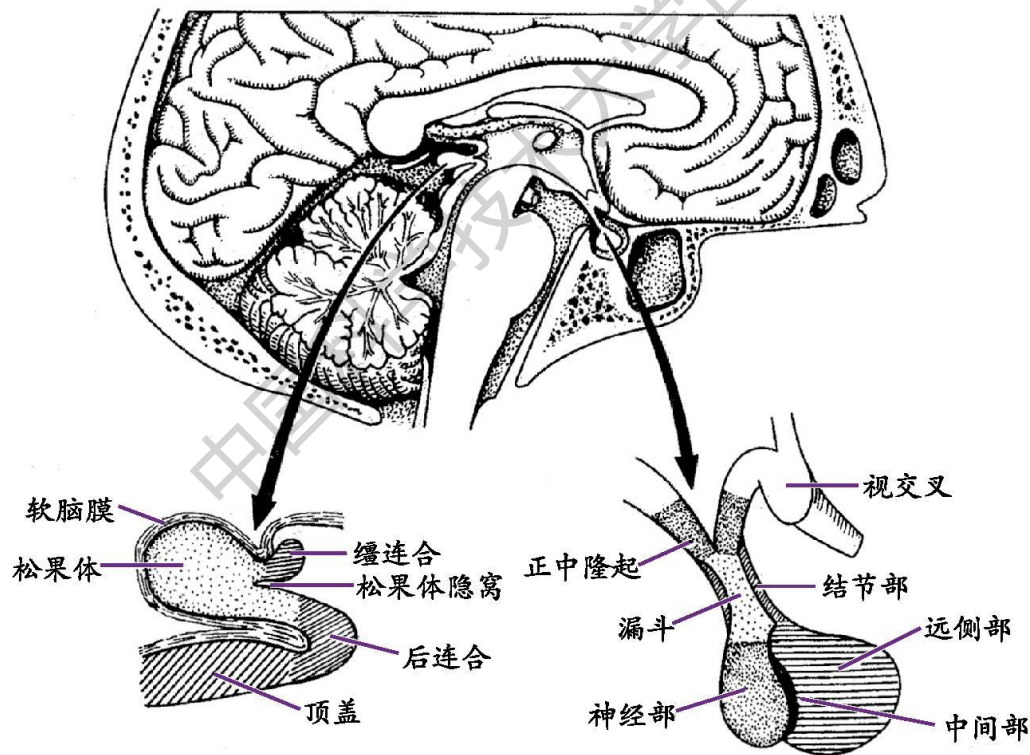

六、松果体(pineal body)

- 位于上丘脑后部，灰红色，椭圆形。
儿童时期发达，7岁后逐渐萎缩，成年后常有钙化。





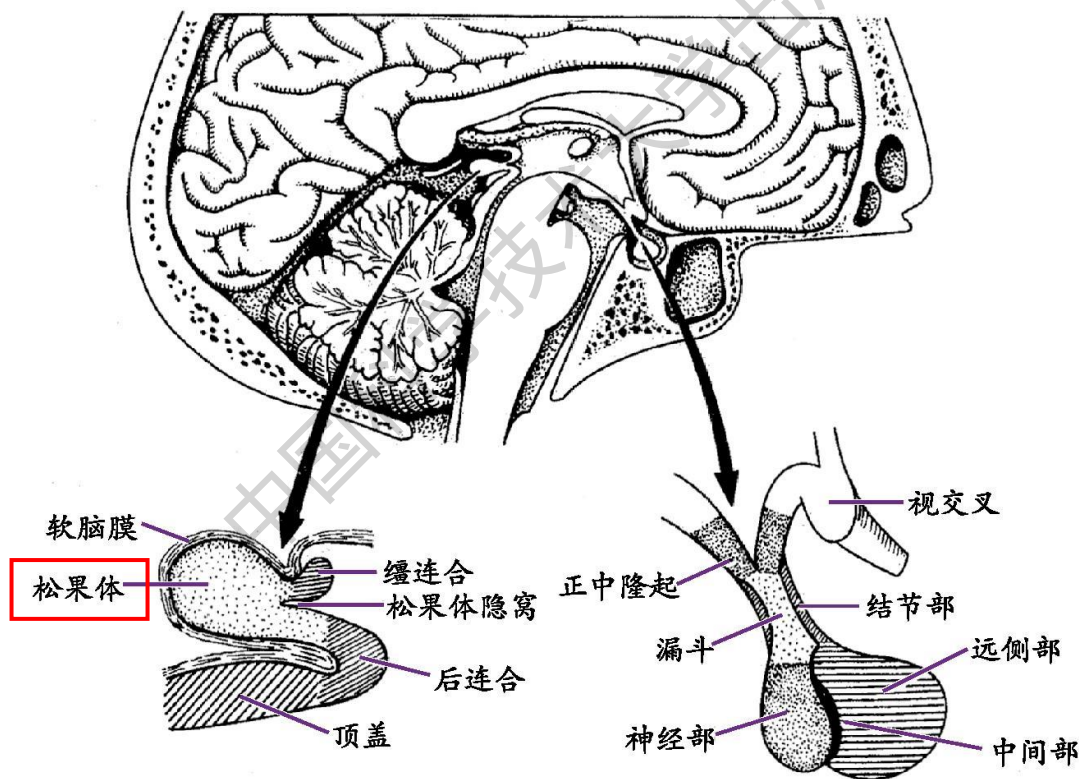

谢 谢!

中国科学技术大学出版社